

39. TAI CHI EMBRYOLOGISCH : RÜCKBLICK

DAUER : 01:38

LEHRBLATT

KURSZUSAMMENFASSUNG

Dieses Video bietet eine klare und strukturierte Auffrischung der embryologischen Tai Chi-Bewegungen, wobei der Schwerpunkt auf der ersten großen Bewegung liegt: der Notochordalwelle und ihrer Interaktion mit der mesodermalen Bewegung. Die beschriebenen wesentlichen Schritte umfassen das Wachstum und die Biegungen des Gehirns sowie die Bewegungen der Nieren, der Blase und der Gebärmutter, wobei deren Bedeutung für die embryologische Entwicklung hervorgehoben wird. Praktische Demonstrationen veranschaulichen, wie diese Bewegungen die osteopathische Manipulation beeinflussen, insbesondere durch spezifische Bewegungen, die das Peritoneum und die Leber betreffen, wodurch Studenten und Therapeuten ihr Verständnis vertiefen und ihre Behandlungen bereichern können.

EMBRYOLOGISCHES TAI CHI: RÜCKBLICK

Die erste große Bewegung des **Tai Chi** konzentriert sich auf die **Notochordalwelle**. Diese Bewegung umfasst die gesamte begleitende **Mesodermbewegung**.

Wir haben also die Notochordalwelle, mit der gesamten Mesodermbewegung darunter.

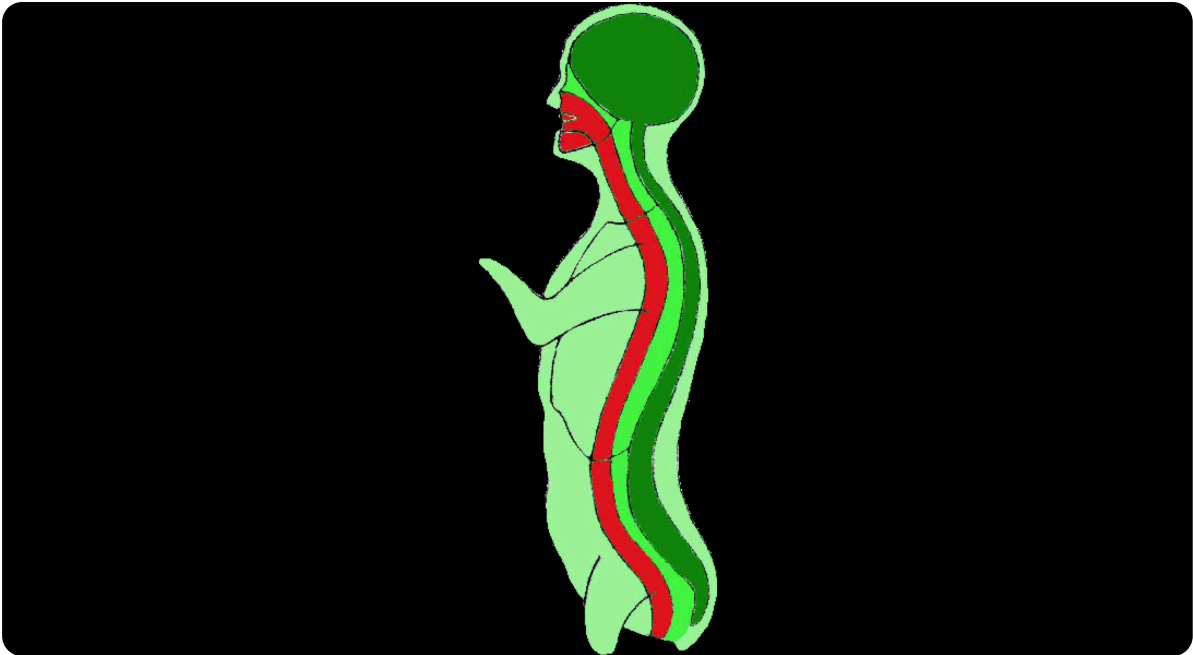

ABB. — Verdauungs- und Nervensystem

Anschließend widmen wir uns dem **Gehirn** und folgen dabei diesen Schlüsselphasen:

1. **Gehirnwachstum**
2. **Kopfbeugung**
3. **Halsbeugung**
4. **Brückenbeugung**
5. **Telencephalisation**

Es folgt die Bewegung der **Nieren**, die eine **Exorotationsbewegung** ist.

Wir werden nun die Bewegungen der **Harnblase** und des **Uterus** behandeln, bevor wir auf die vorherigen Schritte zurückkommen.

Für das **Peritoneum** wird die rechte Hand nach vorne gelegt. Ich nehme die Schlinge an dieser Stelle und ziehe sie zu meiner **hepatischen** Seite.

Die Hand sinkt dann ab und beendet die Rotation. So werfe ich das, was vor mir liegt, nach vorne, und es wächst.

Ich ziehe diese Hand und hole die Schlinge hier, um sie zu meiner **Leber** zu bringen.

Dann sinkt die Hand an dieser Stelle, steigt auf, und die andere Hand sinkt, um die **Endfläche** zu bilden.



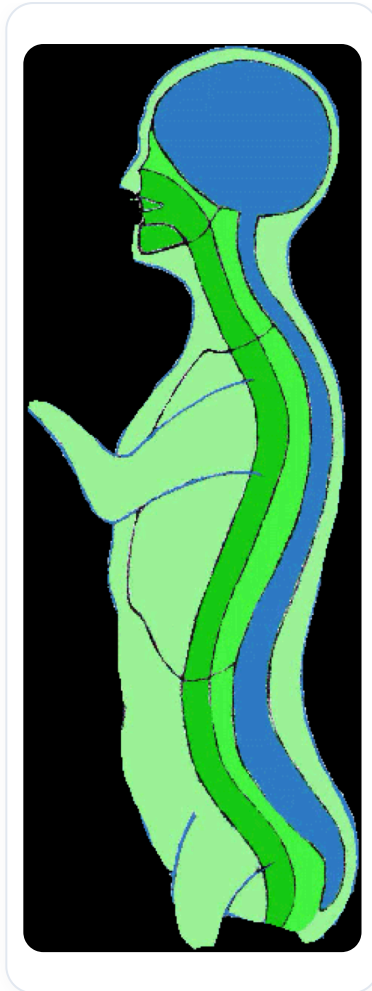

ABB. — Embryonale Keimblätter

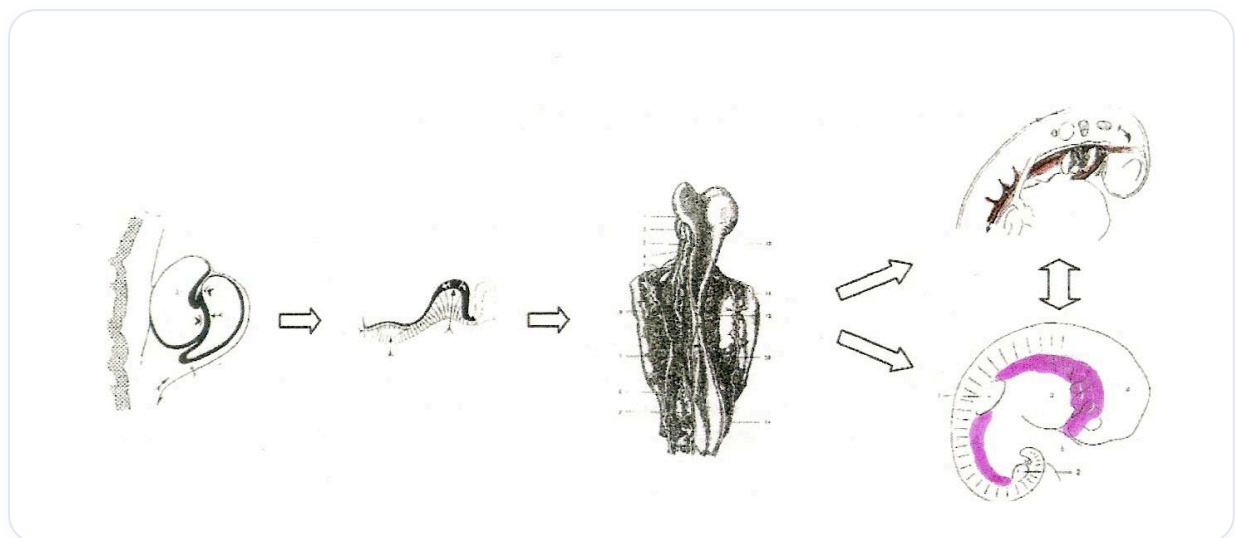

ABB. — Entwicklung des Nervensystems

ABB. — Neurokranium und Wirbelsäule

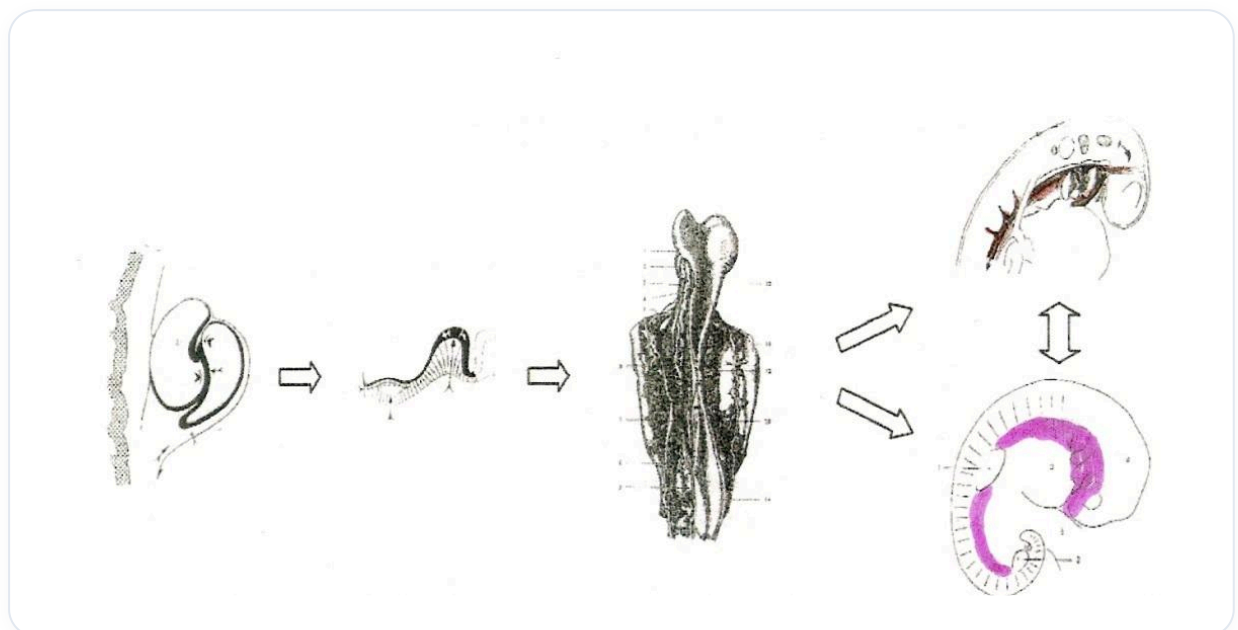

ABB. — Entwicklung der Nackenmuskulatur

ABB. — Schematische Darstellung des menschlichen Körpers